

難症例の臼歯部抜歯即時埋入

垂直骨量が少ない部位

下歯槽管に近接した部位

など

骨が足りない。 だから、**ワイドショート インプラント**を上手く使う。

下歯槽管が近く、垂直骨量の限られた臼歯部で。

診断から、PVR 作製まで、即時埋入の一連の術式を模型上で実習します。



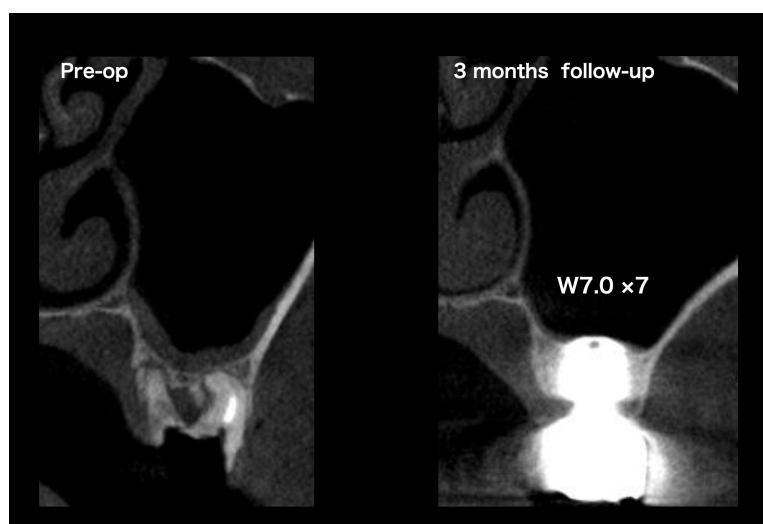

01

診断

垂直骨量・隔壁骨を読む

02

抜歯

隔壁骨を守る手順

03

埋入ポジション

解剖学的制約内の 3D 位置

04

初期固定

ワイドショートで固定を取る

05

PVR 作製

即時埋入を完成させる

抜歯窩の治癒待ちを、治療計画から外す。

従来法：最終補綴まで最大 8～12 ヶ月



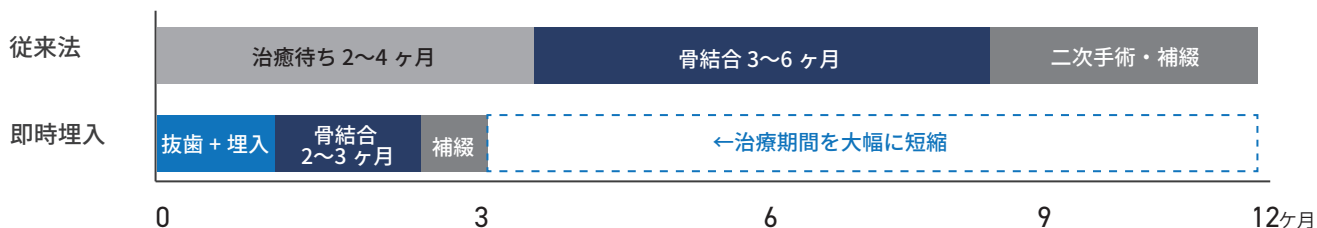

11.1

SUNDAY

9:30-16:30

定員 15 名

会場 日本大学松戸歯学部

講師 林 揚春 / 北川 剛至

受講料 会員 90,000 円 / 非会員 110,000 円

※卒業生以外の方のご参加も可能です。

お申し込み

<https://bit.ly/4yiDma0>